組織学・口腔組織学・発生学 (組織像)

東京歯科大学短期大学

- ・代表的な構造の組織像を示します。
- ・形はもちろん、濃淡を含めた色調についても注意して観察してください。
- ・多くの切片はヘマトキシリン・エオジン（H-E）染色をしています。
- ・H-E染色以外の染色（無染色を含む）は染色名を記載しました。
- ・組織像は今後も増やしていく予定です。

【上皮組織】

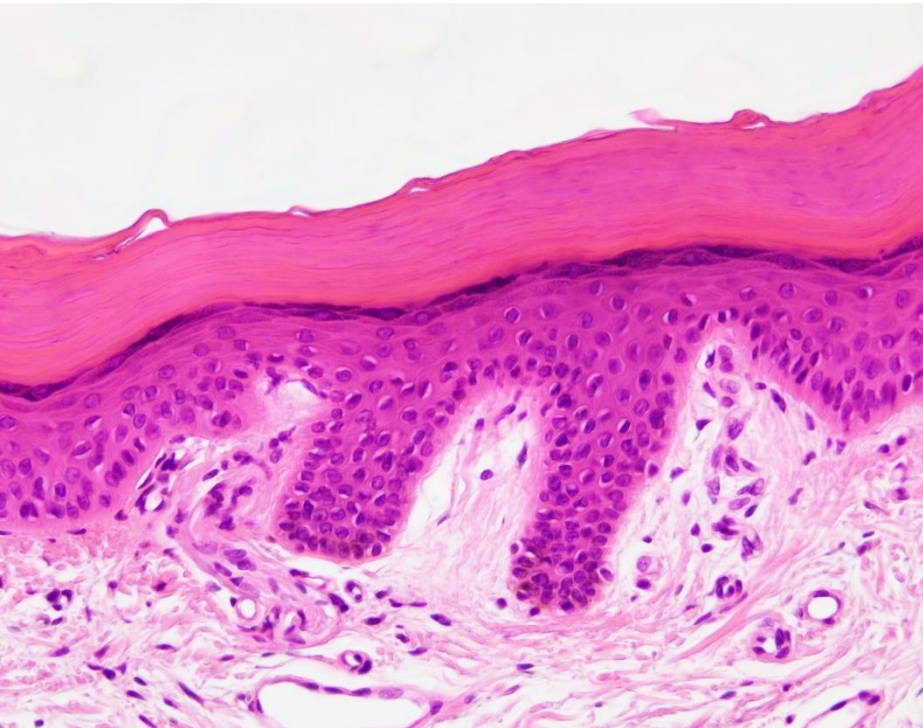

角化重層扁平上皮

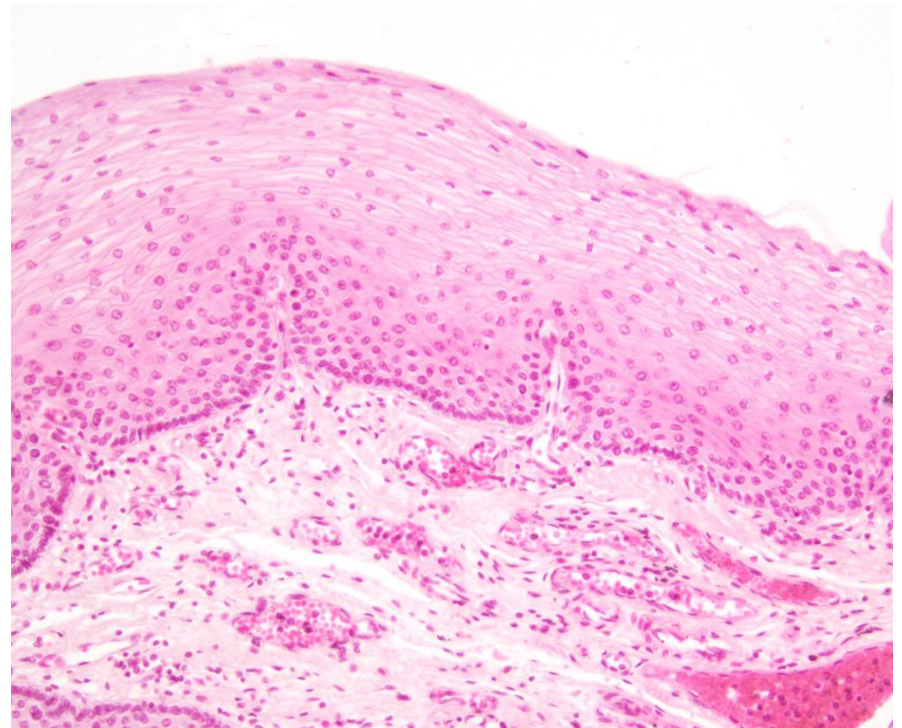

非角化重層扁平上皮

【腺組織】



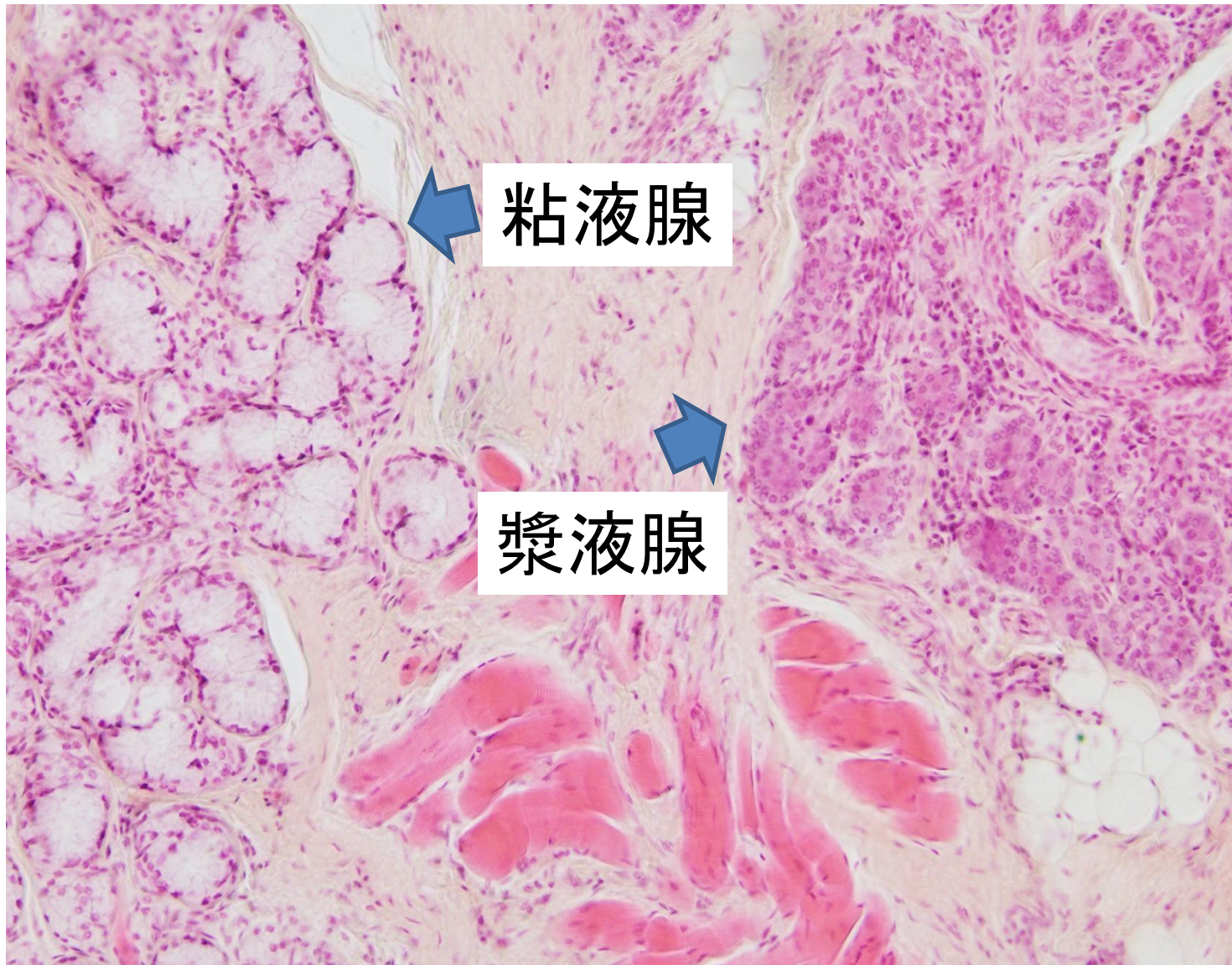

【骨組織】



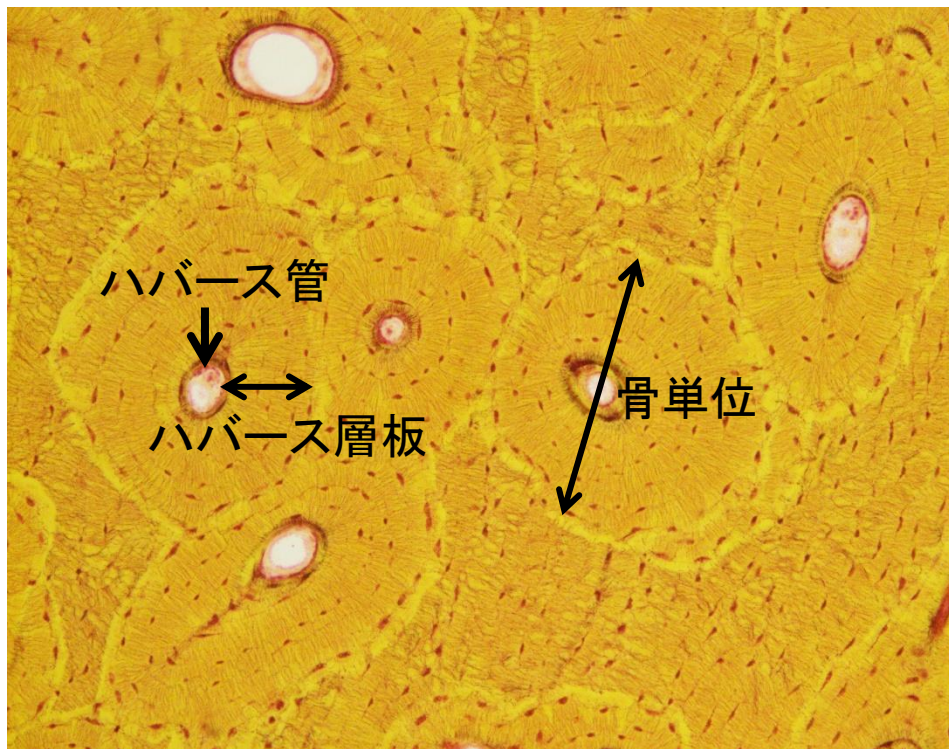

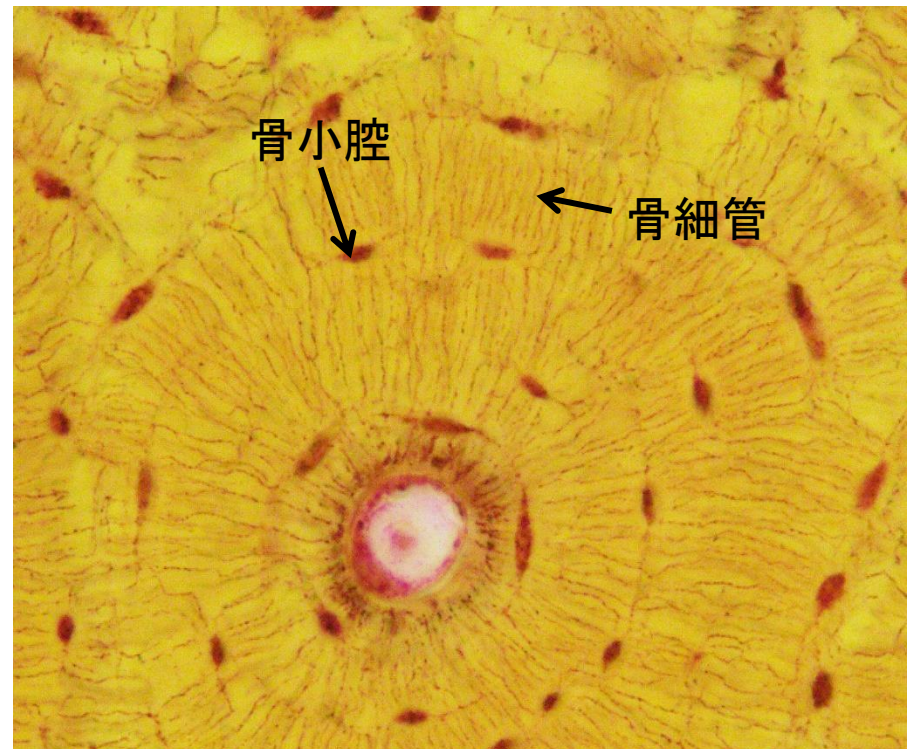

研磨標本(チオニン・ピクリン酸染色)

【骨組織】

(細胞)



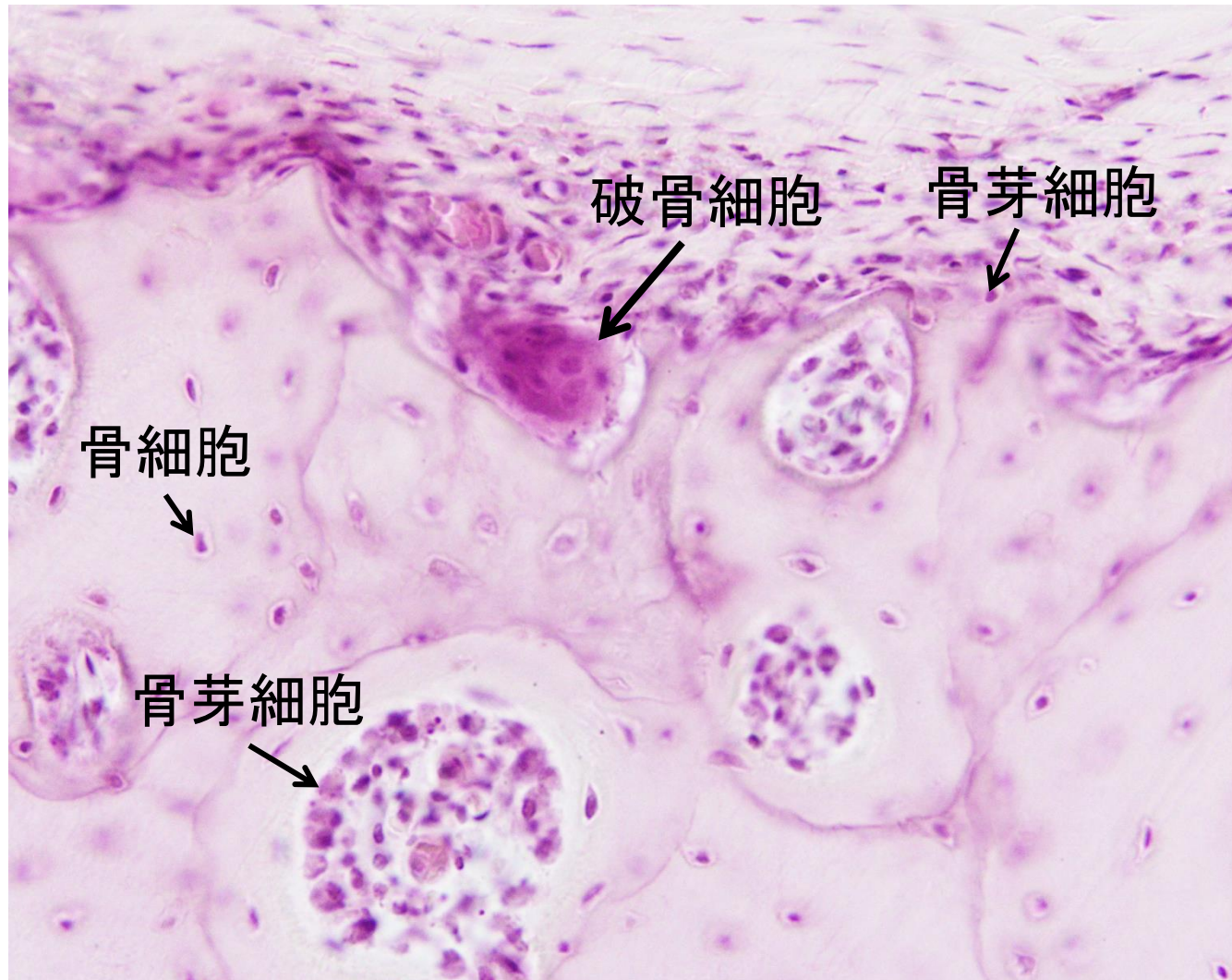

【筋組織】



骨格筋(縦断)

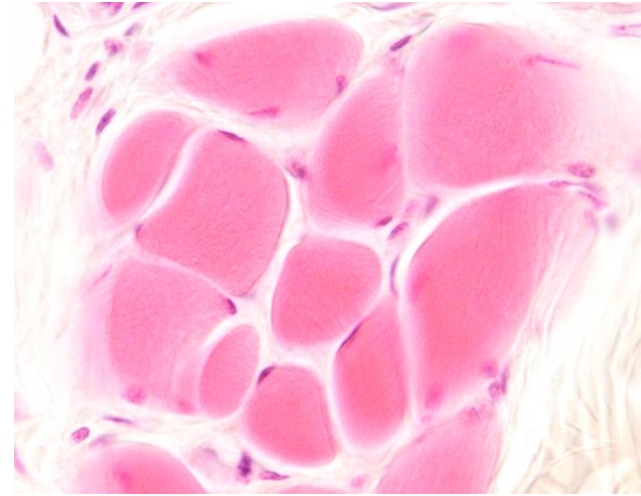

骨格筋(横断)



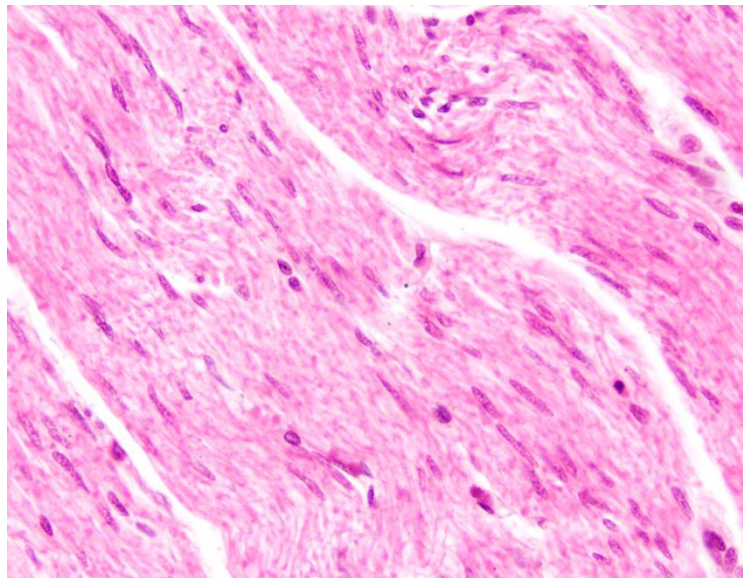

平滑筋

【エナメル質】

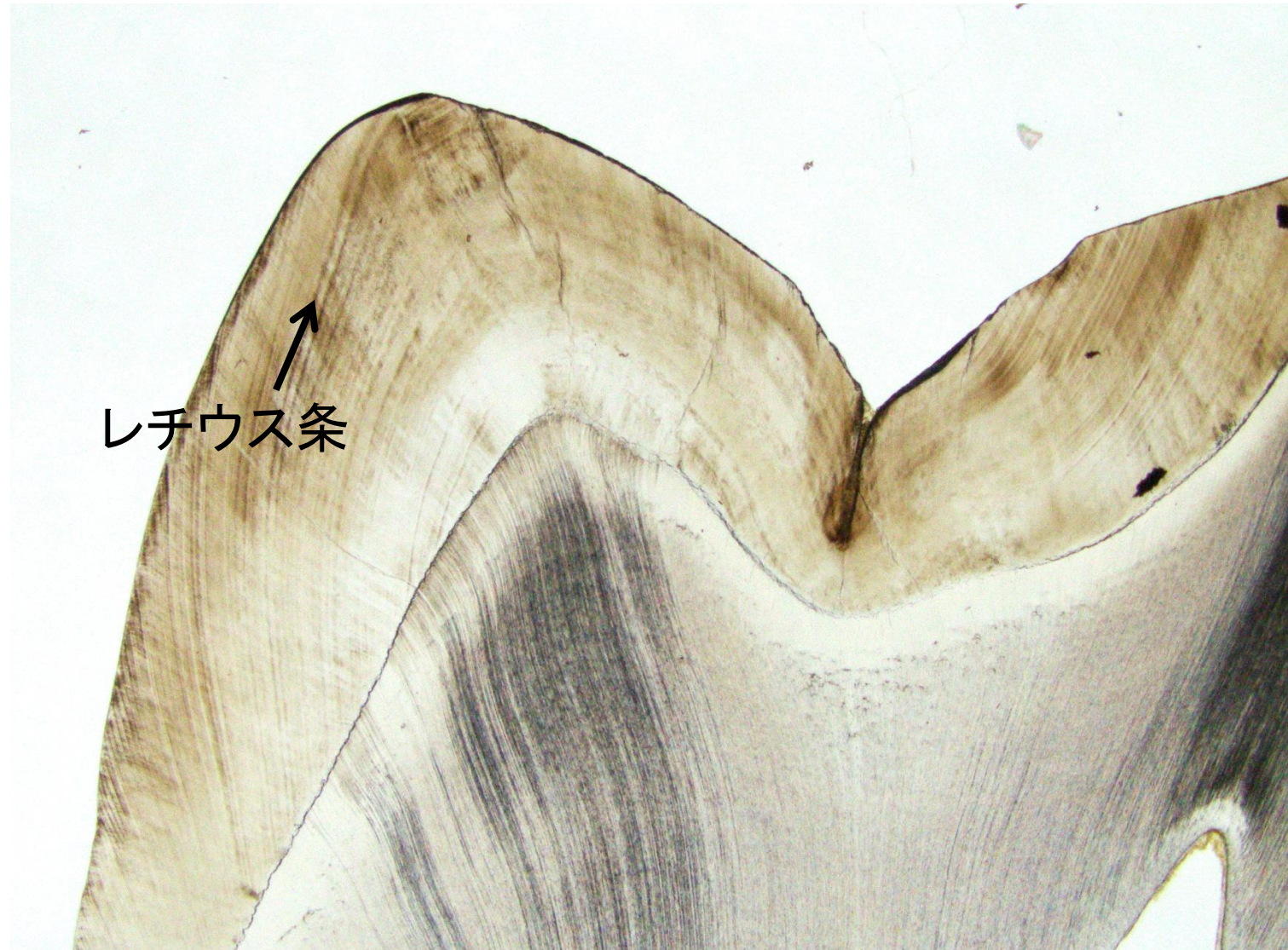

研磨(無染色)

【エナメル質】



研磨(無染色)

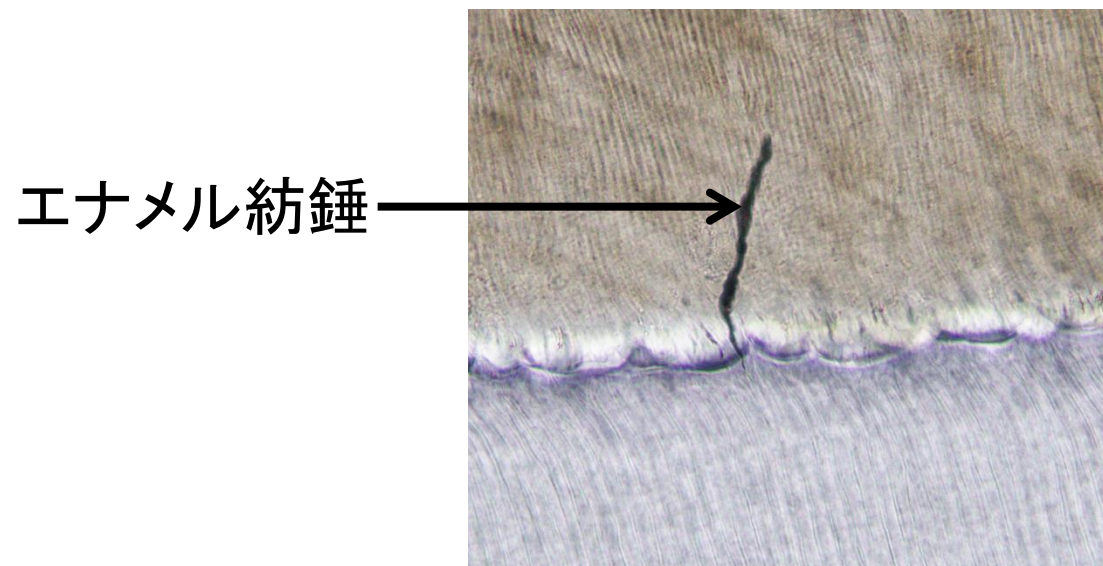

【象牙質】



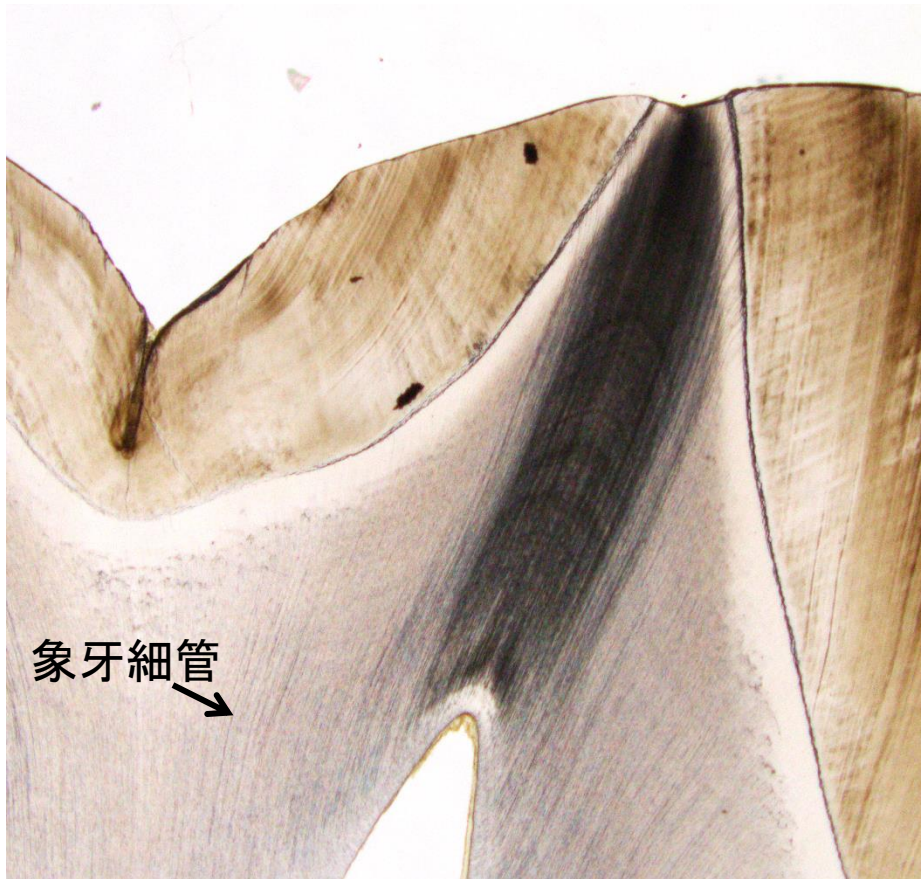

象牙細管(縦断)

研磨(無染色)



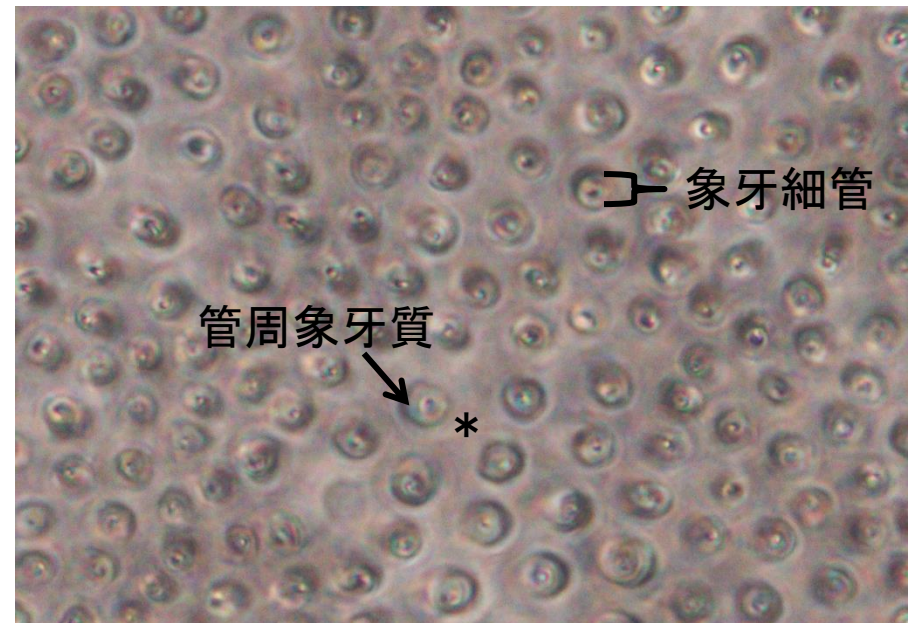

象牙細管(横断)

* : 管間象牙質

【象牙質】



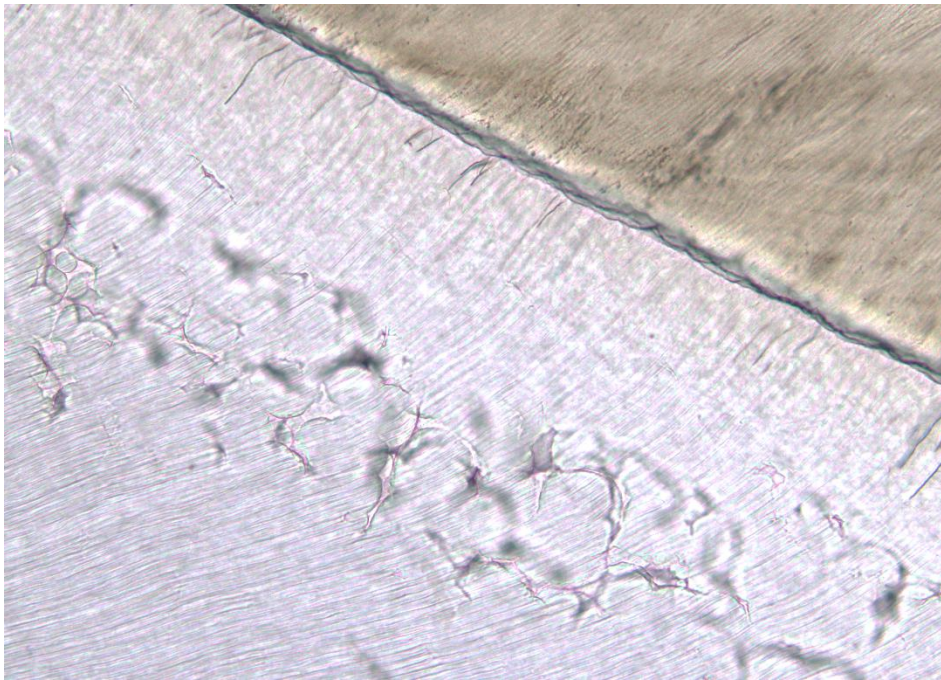

球間象牙質

(研磨標本・無染色)



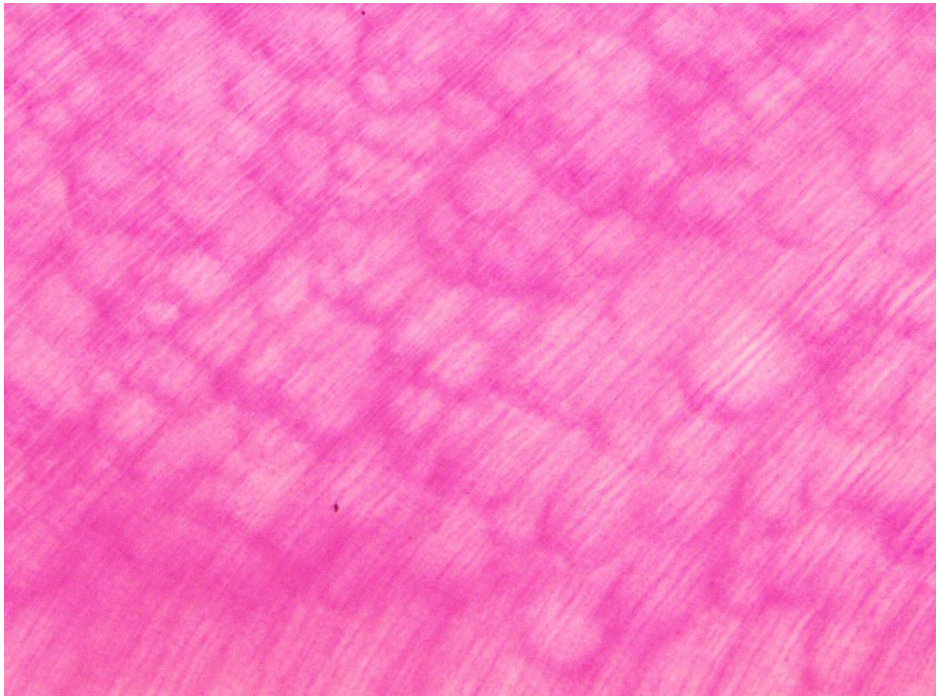

球間網

(脱灰標本)

【象牙質】



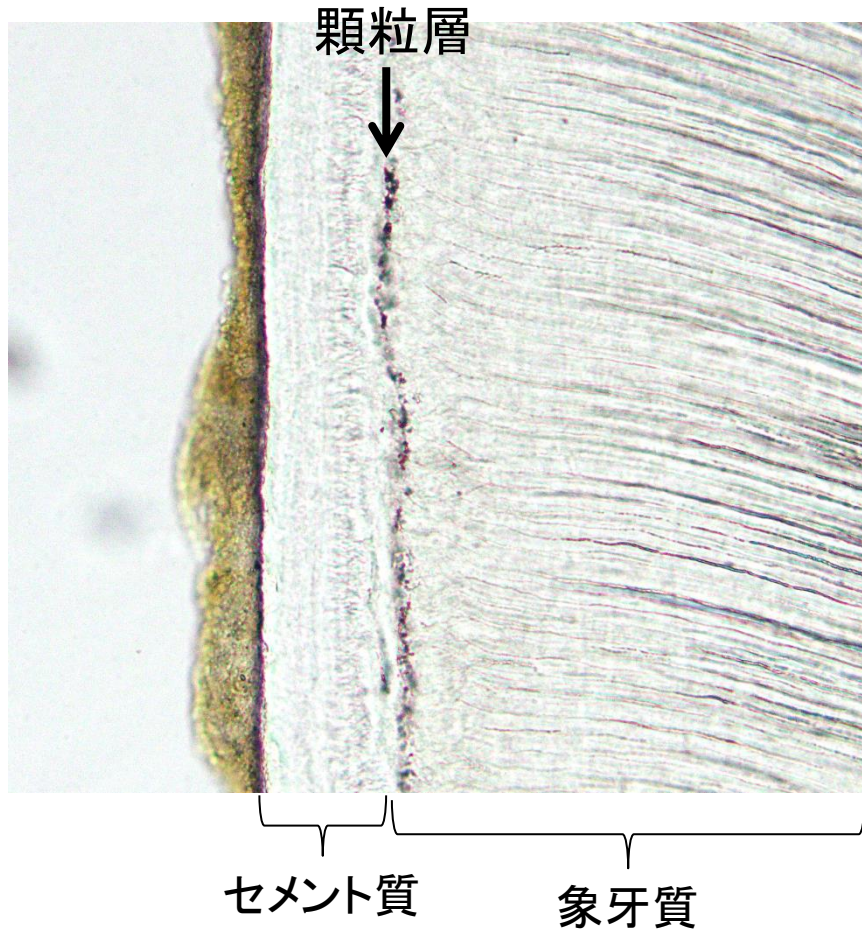

* : 第三象牙質

研磨(無染色)

【セメント質】

無細胞セメント質

細胞セメント質

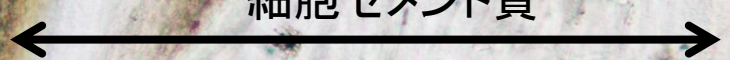

研磨(無染色)

【セメント質】



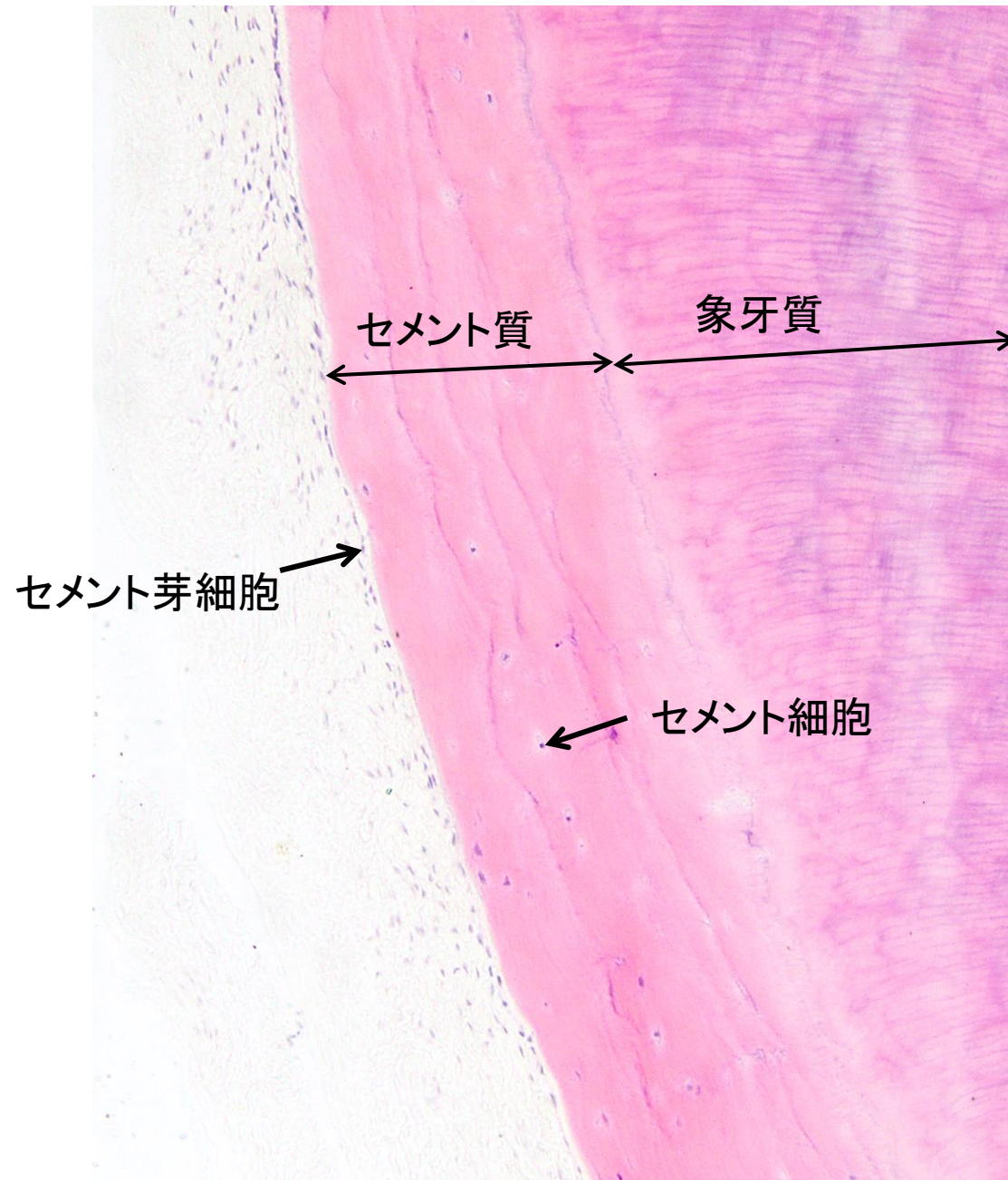

【セメント質・歯根膜・歯槽骨】



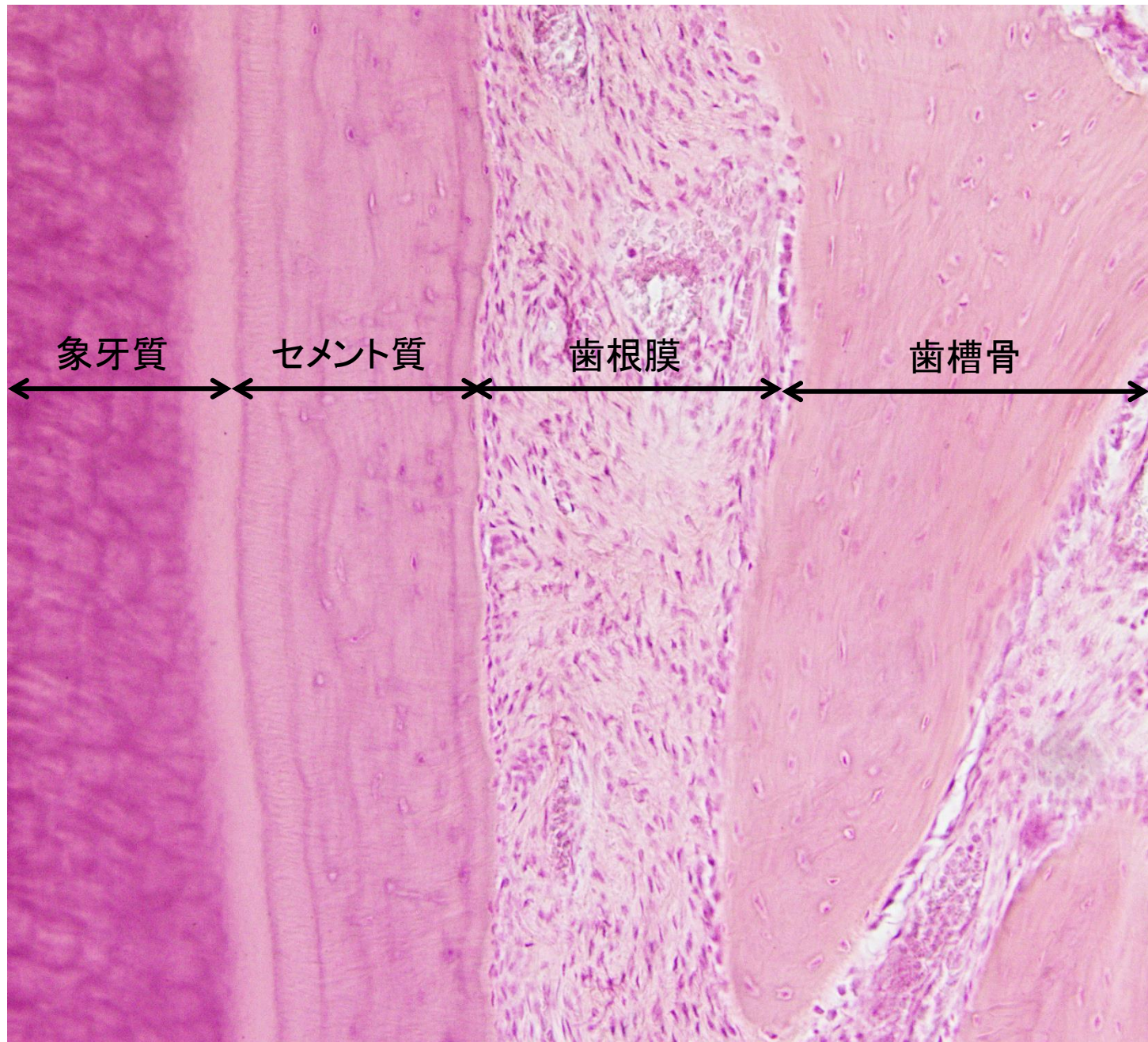

【歯周組織】

外縁上皮

歯肉

内縁上皮
(歯肉溝上皮、付着上皮)

セメント質

歯根膜

歯槽骨

